

# Clinical casebook

Prothèse  
amovible  
complète



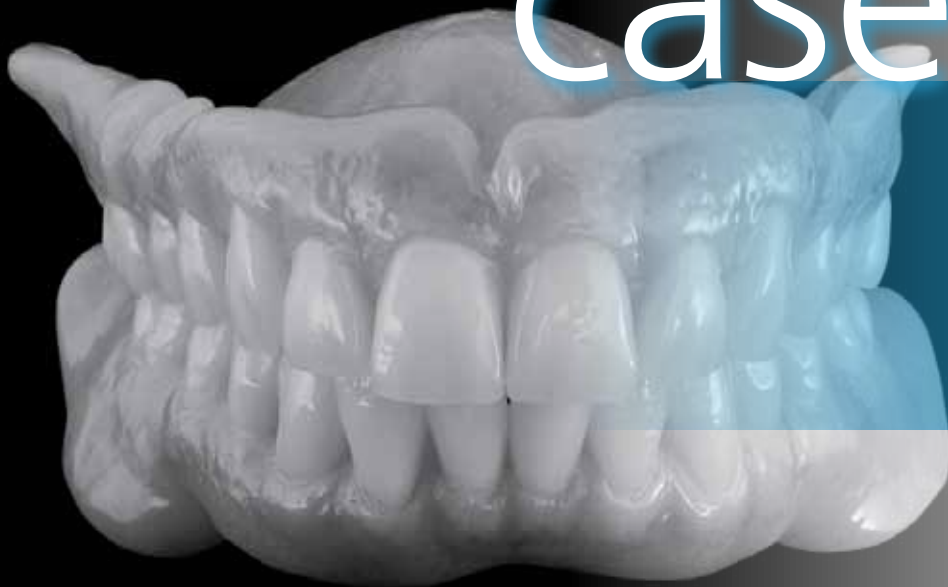

## Portraits



6

10

14

18

22

26

30

## Liste des cas cliniques

Cas 1 :  
**Jean-Yves Ciers**  
France

Cas 2 :  
**Dr Piero Venezia** et **Pasquale Lacasella**  
Italie

Cas 3 :  
**Dr Jiro Abe** et **Kyoko Kokubo**  
Japon

Cas 4 :  
**Dr Xavier Ravalec** et **Yves Gastard**  
France

Cas 5 :  
**Dr Sabine Hopmann** et **Christian Hannker**  
Allemagne

Cas 6 :  
**Dr Xavier Ravalec** et **Yves Gastard**  
France

Le point sur l'hygiène :  
**Dr Frank Zimmerling**  
Liechtenstein

## **Pour un sourire durable**

Les patients édentés traités aujourd'hui ont tous les âges. Jeunes ou âgés, ils attendent beaucoup de leur praticien. Ils souhaitent retrouver une fonction perdue, un sourire serein, attirant et de la confiance en eux.

Les dents et résines Ivoclar Vivadent que vous choisirez contribuent à valoriser votre compétence et à satisfaire pleinement vos patients.

C'est là notre contribution aux sourires retrouvés.



**Jean-Yves Ciers**  
*Prothésiste Dentaire*  
Sévrier, France

“Les patients attendent de notre part des restaurations fonctionnelles, confortables mais avant tout esthétiques. C’est aujourd’hui possible avec les matériaux prothétiques à notre disposition.

Ils apportent solidité, durabilité et esthétique.”







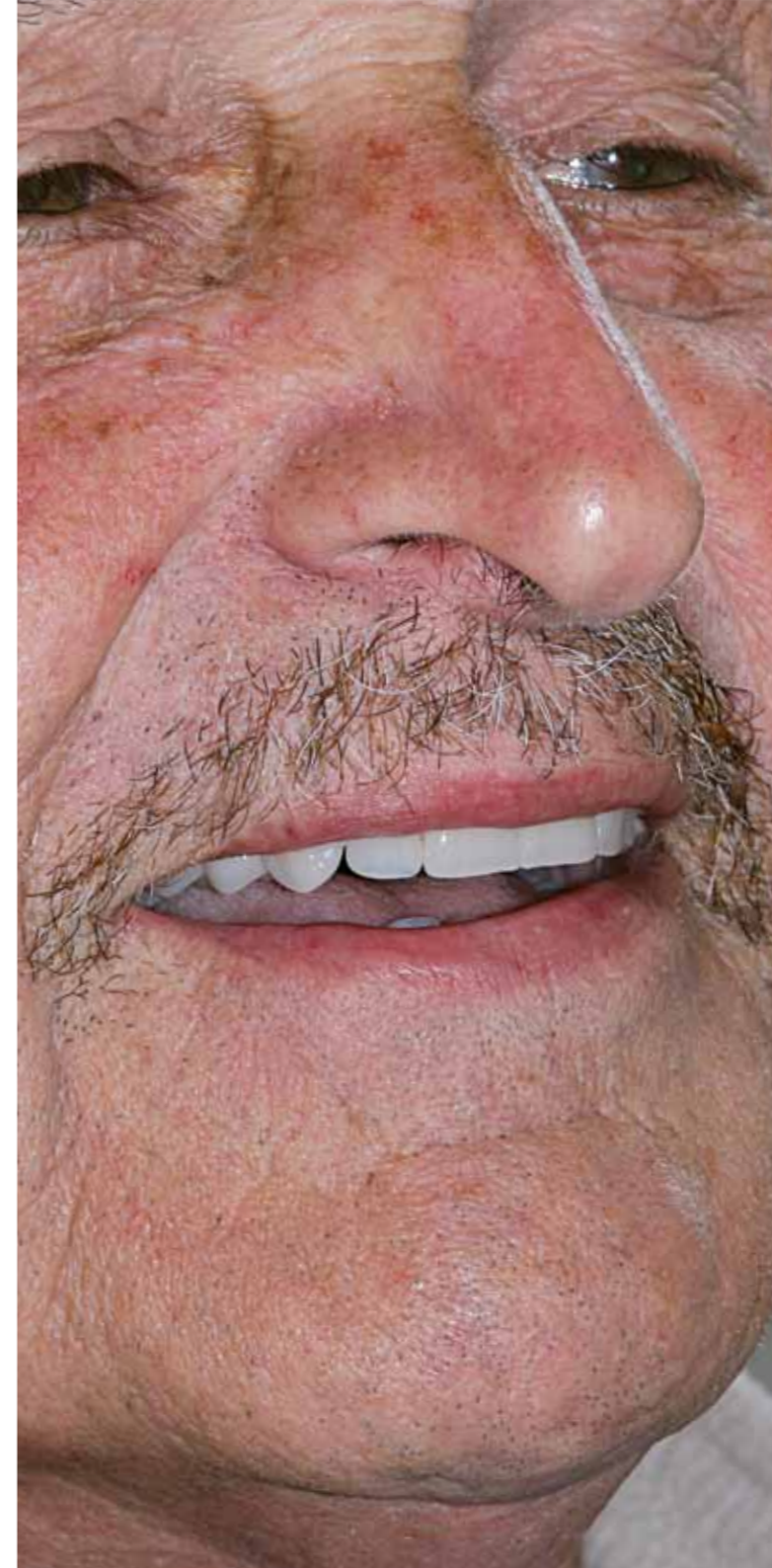

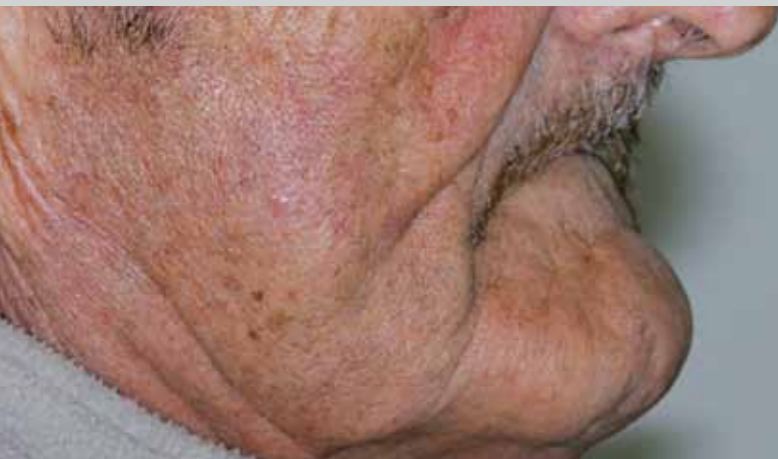

Avant traitement, manque de soutien prononcé des lèvres



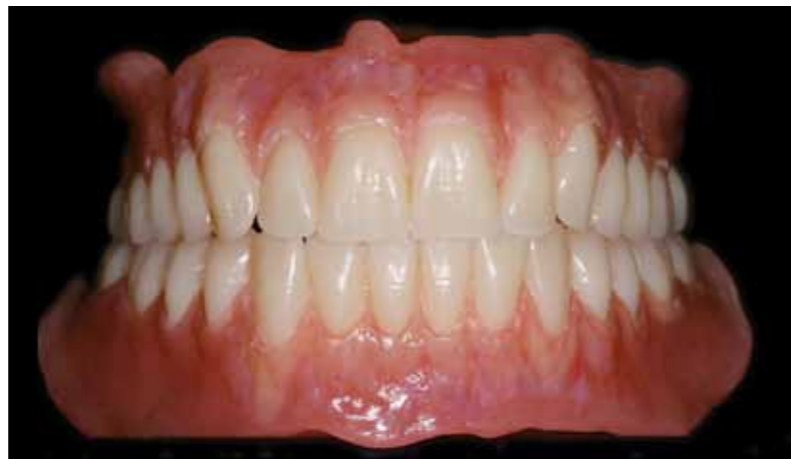

Les nouvelles prothèses avec caractérisation des gencives pour un effet naturel



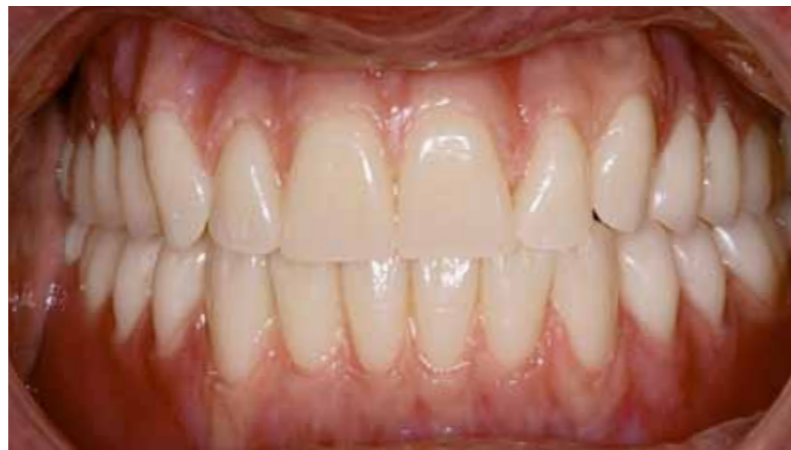

Les restaurations en bouche



Après traitement, un patient enthousiaste



**Dr Piero Venezia**  
*Chirurgien-Dentiste*  
Bari, Italie



**Pasquale Lacasella**  
*Prothésiste Dentaire*  
Bari, Italie

“L’attente esthétique était très importante pour cette patiente. Grâce aux dents artificielles SR Phonares II et au système IvoBase, la réhabilitation esthétique et fonctionnelle est réussie.

Aujourd’hui, cette patiente a retrouvé une vie sociale normale et le plaisir de sourire.”







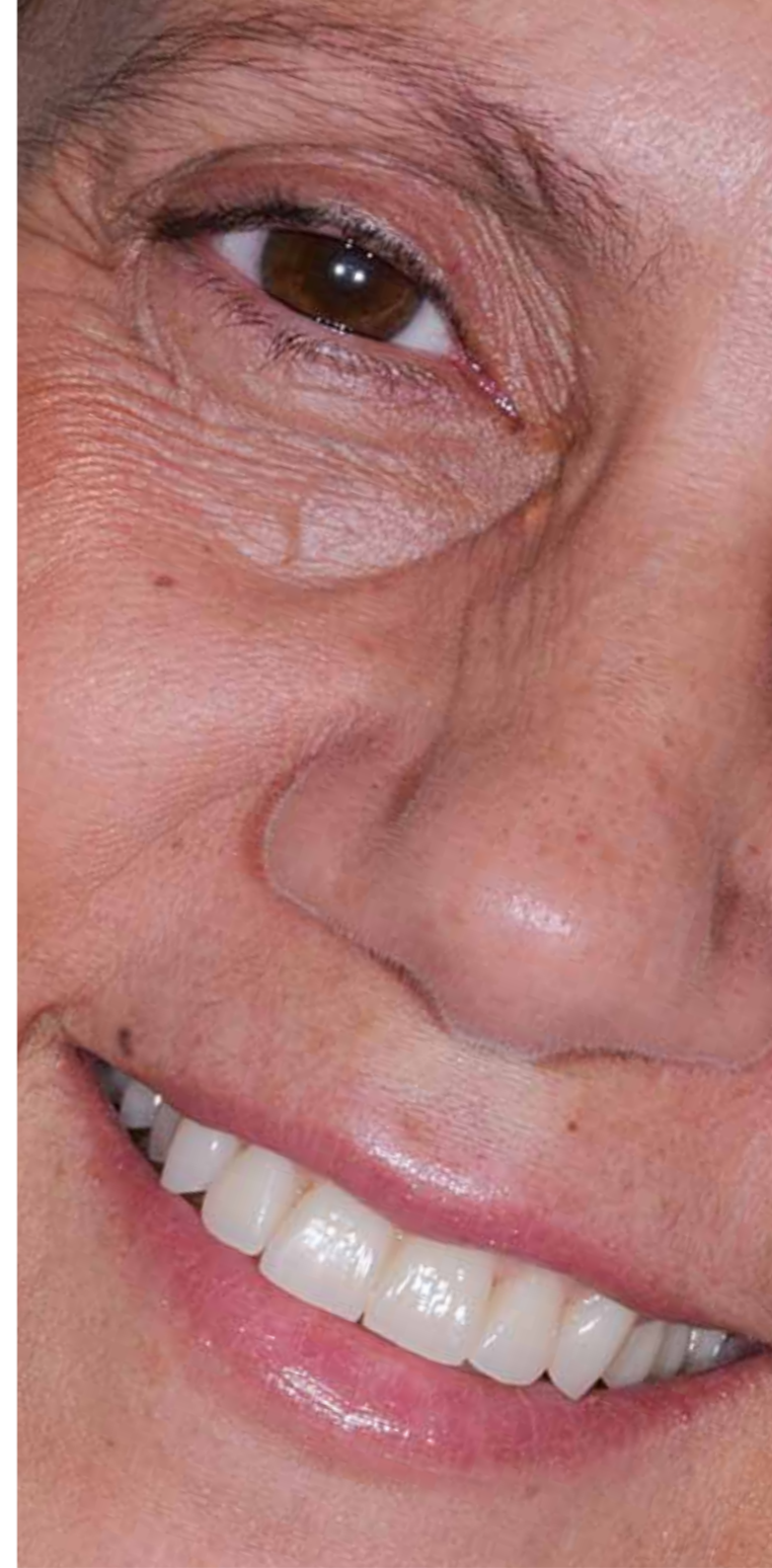

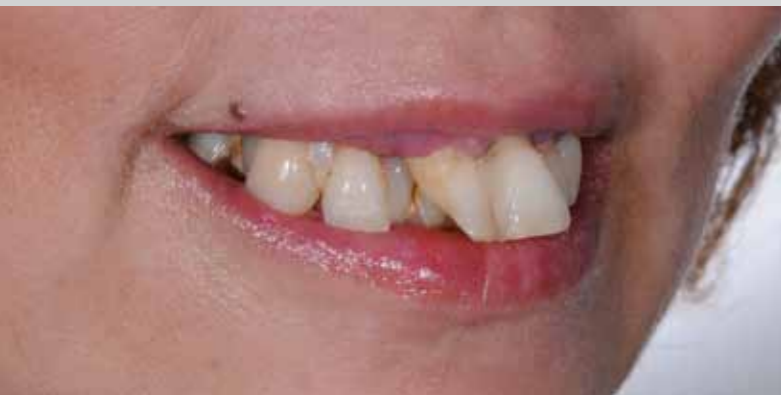

Le sourire de la patiente, avant traitement



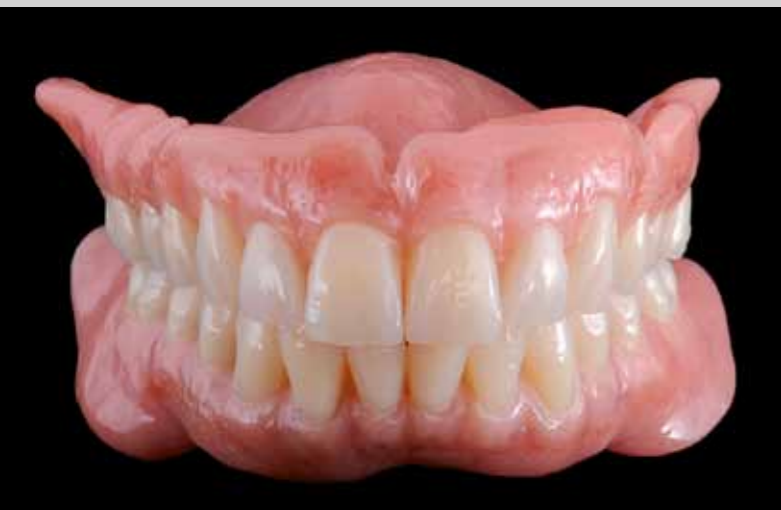

Les prothèses terminées



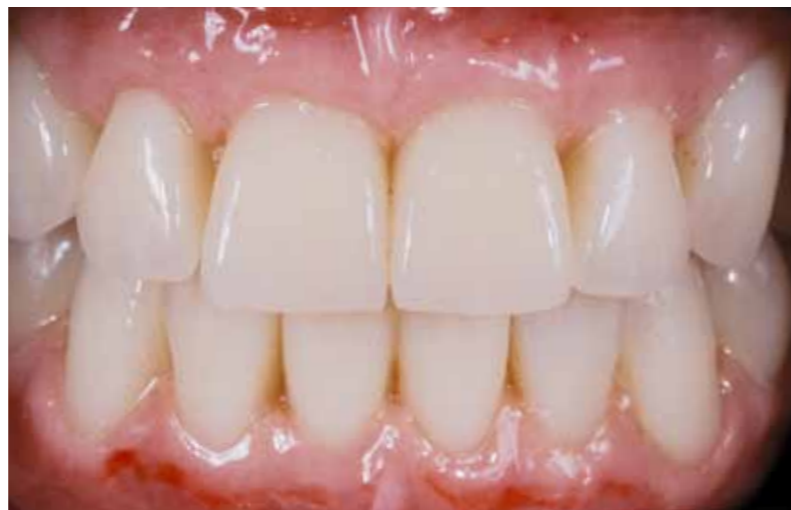

Des formes de dents adaptées à la personnalité de la patiente



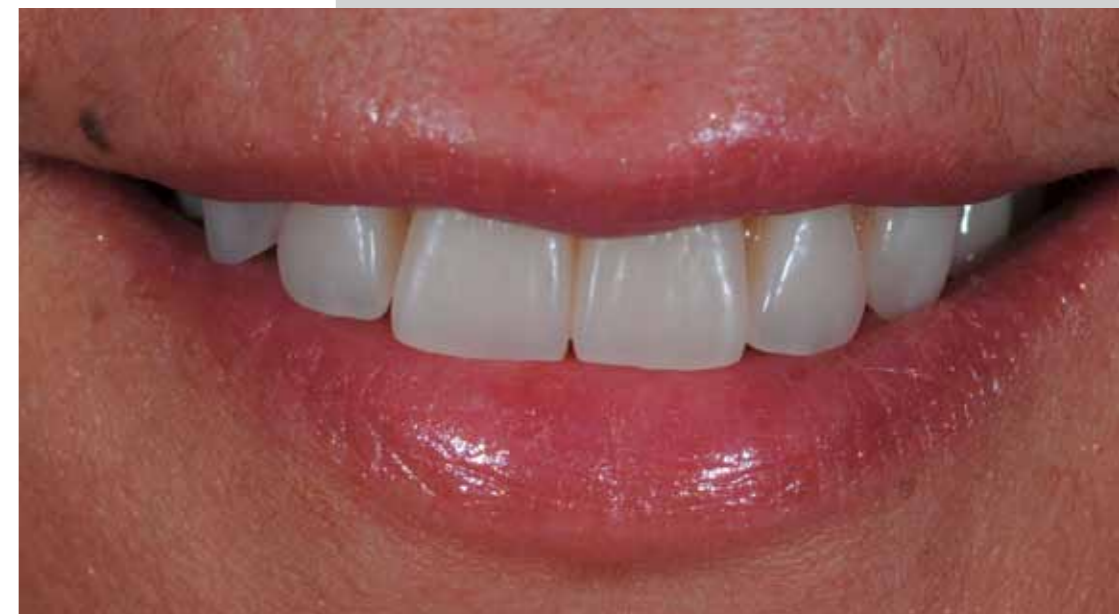

Un sourire harmonieux

**Dr Jiro Abe**  
*Chirurgien-Dentiste*  
Tokyo, Japon



**Kyoko Kokubo**  
*Prothésiste Dentaire*  
Tokyo, Japon

Outre les défauts esthétiques, la mobilité des appareils dentaires a un effet néfaste sur la qualité de vie du patient. Elle crée des problèmes de mastication, d'élocution et une perte de confiance en soi. Une procédure clinique méthodique permet de réaliser des prothèses qui satisfont le patient, l'aide à retrouver l'estime de soi et une vie sociale normale.







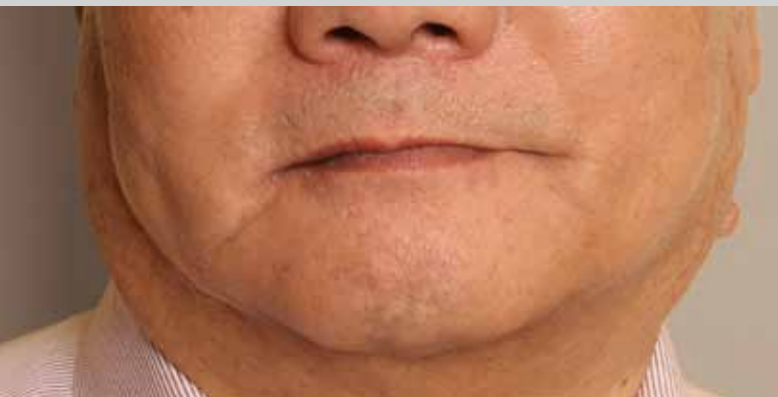

Avant traitement, les lèvres sont affaissées



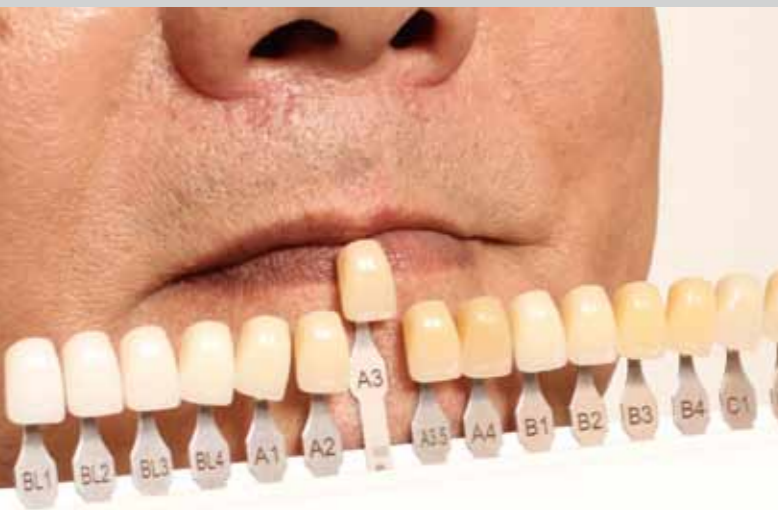

Choix de la teinte des dents adaptée au patient



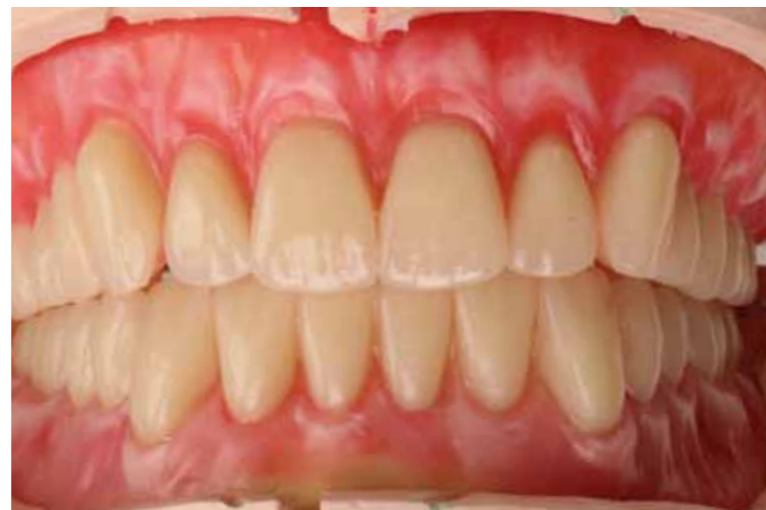

Les dents montées sur base en cire, lors de l'élaboration des prothèses



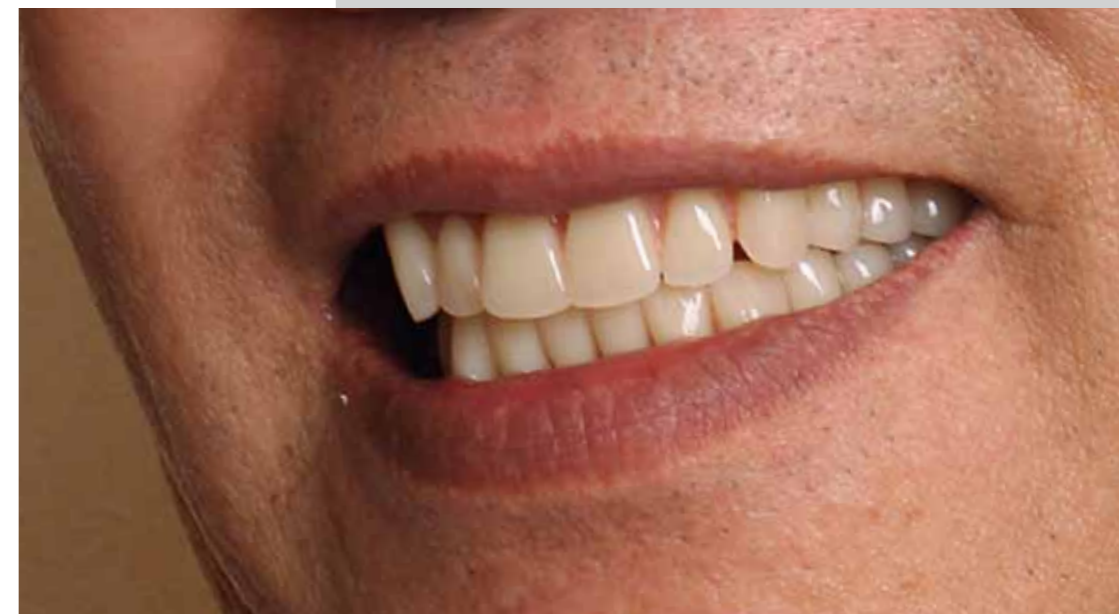

Soutien des lèvres et rajeunissement du sourire



**Dr Xavier Ravalec**  
*Chirurgien-Dentiste*  
Saint-Grégoire, France



**Yves Gastard**  
*Prothésiste Dentaire*  
Pôle d'Odontologie et de  
Chirurgie Buccale du CHU  
Rennes, France

La complémentarité de l'esthétique gingivale, réalisée avec SR Nexco Gingiva, contribue à une meilleure intégration.

“La qualité de coaptation de la base prothétique sur son support ostéo muqueux doublée d'une occlusion de qualité parfaitement équilibrée vient conforter le résultat esthétique engagé.”







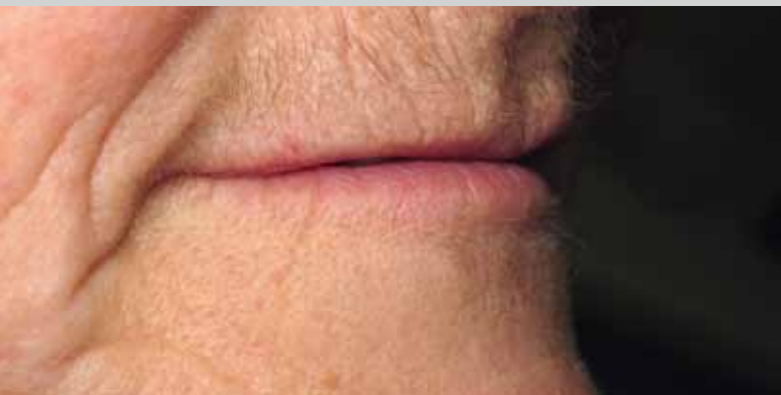

Un sourire "pincé", par manque de soutien des lèvres



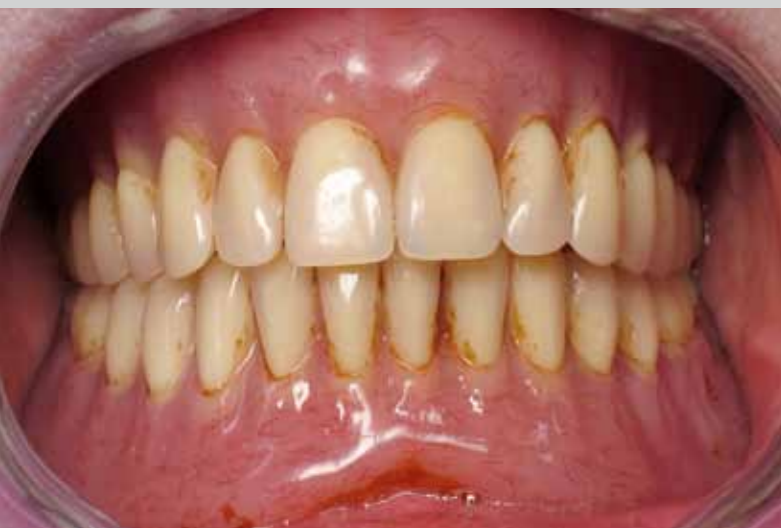

Les anciennes prothèses



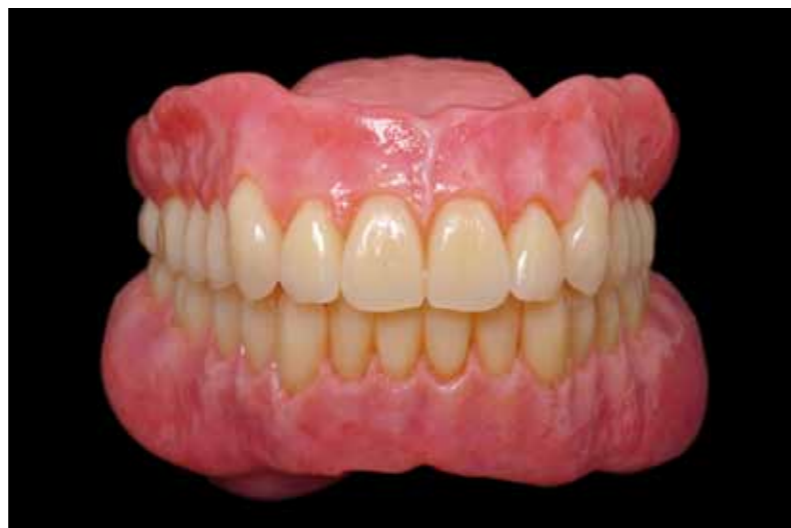

Les nouvelles prothèses. Une forme de dents plus féminine et un aspect beaucoup plus naturel des gencives personnalisées



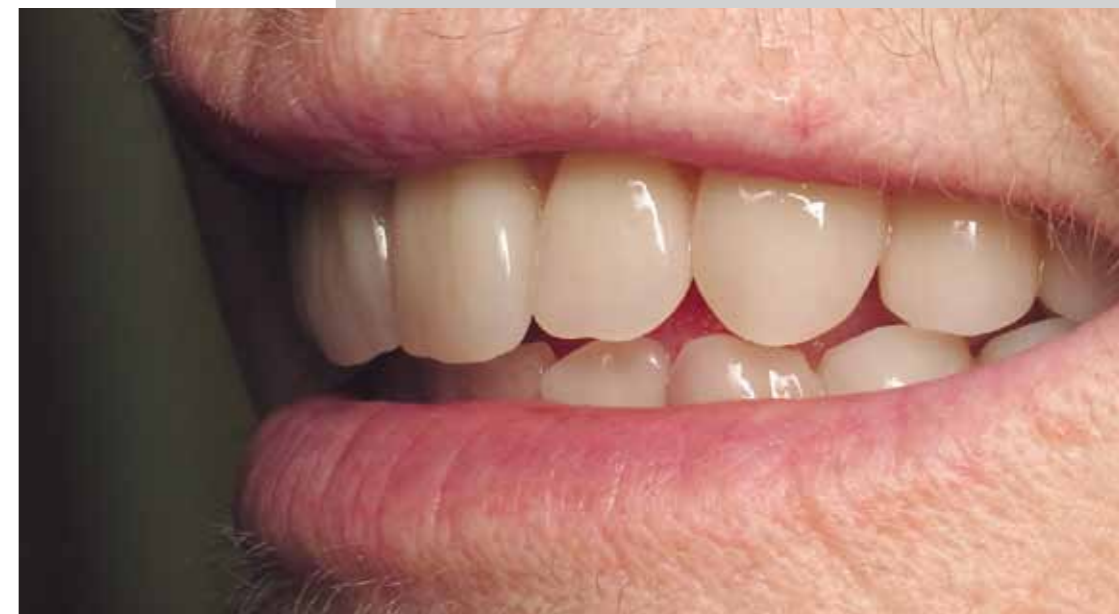

Le nouveau sourire





**Dr Sabine Hopmann**  
*Chirurgien-Dentiste*  
Lemförde, Allemagne



**Christian Hannker**  
*Prothésiste Dentaire*  
Rastede, Allemagne

“Cette patiente est un excellent exemple de l’attractivité des dents et de la manière dont le changement de style d’une personne peut radicalement modifier son apparence. Le charme naturel de cette patiente est renforcé par des restaurations dentaires qui lui correspondent. Les dents SR Phonares II par leur choix de formes originales et de teintes permettent de personnaliser les restaurations. Le système IvoBase, quant à lui, garantit l’ajustage optimal des prothèses, contribuant au confort de mastication et d’élocution de la patiente. Cette dernière est tout à fait satisfaite de “ses nouvelles dents” et cela se voit !”





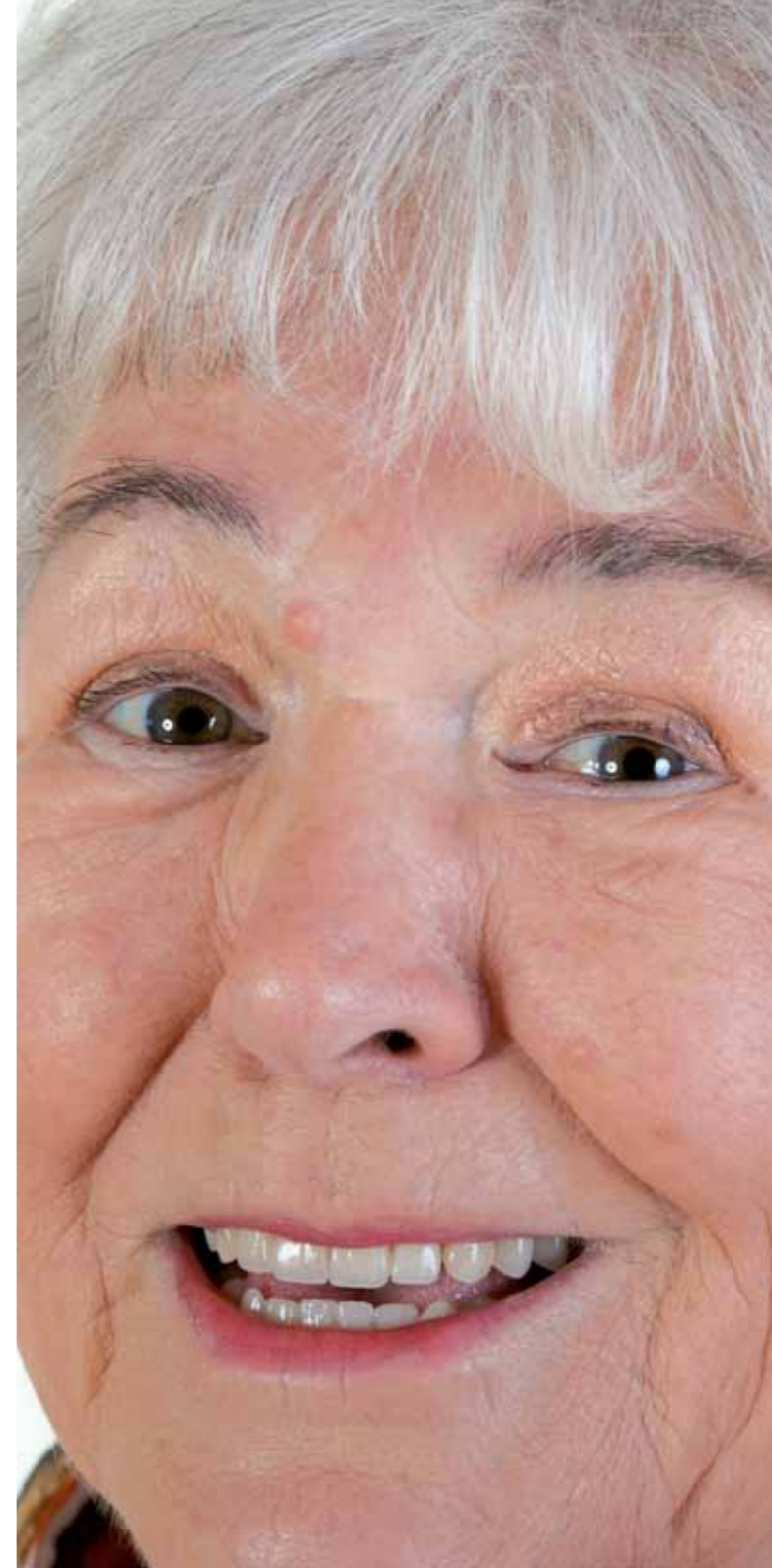

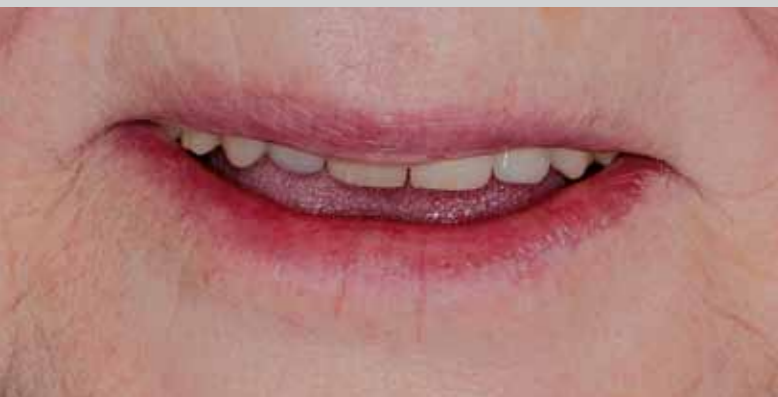

L'ancienne prothèse. La longueur et la visibilité des dents ne sont pas satisfaisantes



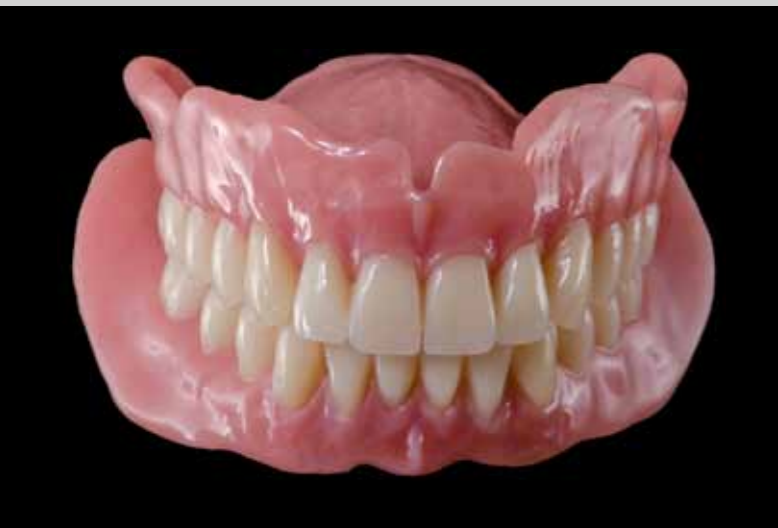

Les prothèses avec des dents adaptées au visage de la patiente



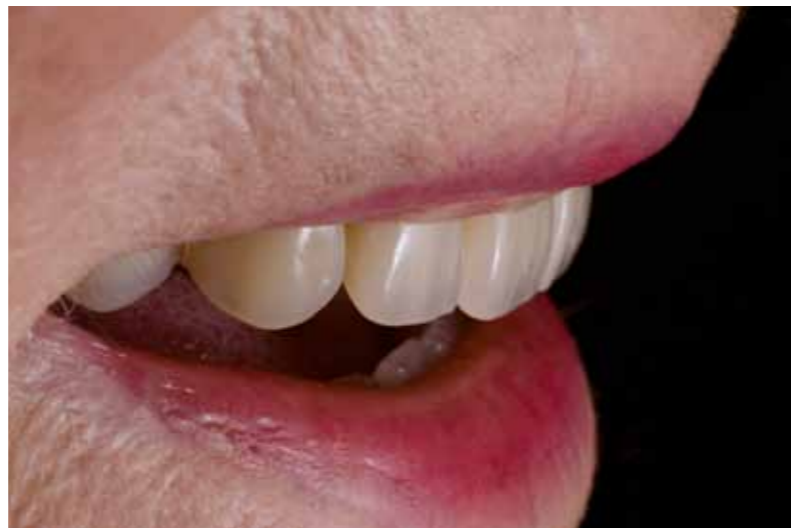

L'essayage en bouche



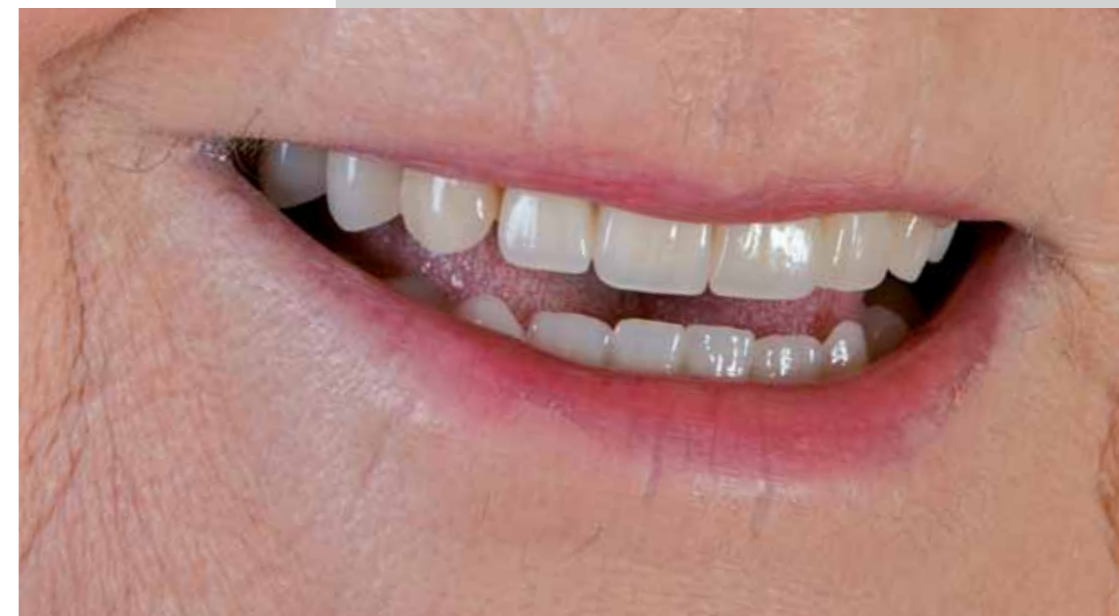

Un nouveau sourire très esthétique et lumineux



**Dr Xavier Ravalec**  
*Chirurgien-Dentiste*  
Saint-Grégoire, France



**Yves Gastard**  
*Prothésiste Dentaire*  
Pôle d'Odontologie et de  
Chirurgie Buccale du CHU  
Rennes, France

"Une solution thérapeutique construite sur une base fonctionnelle (Ivobase) sur laquelle formes et couleurs s'harmonisent (SR Phonares II & SR Nexco) pour la plus grande satisfaction de la patiente. Deux implants symphysaires viennent parfaire la stabilité prothétique mandibulaire."







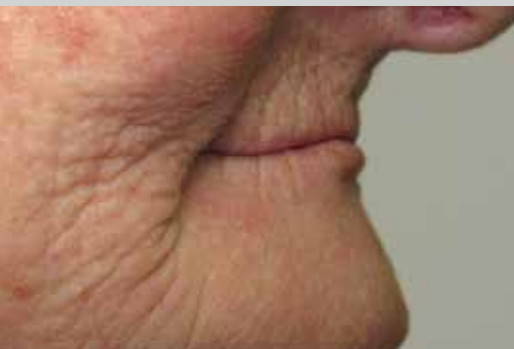

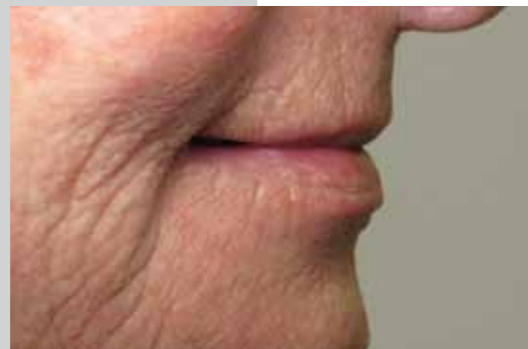

Avant

Après

Rajeunissement spectaculaire du profil grâce au soutien des lèvres et des joues



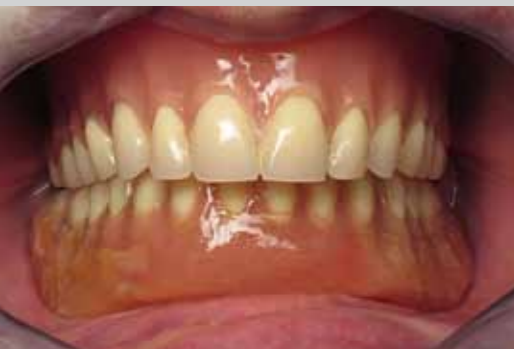

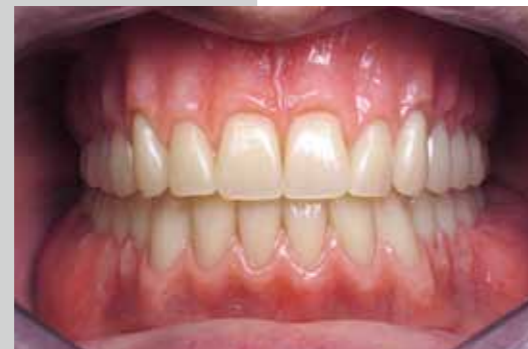

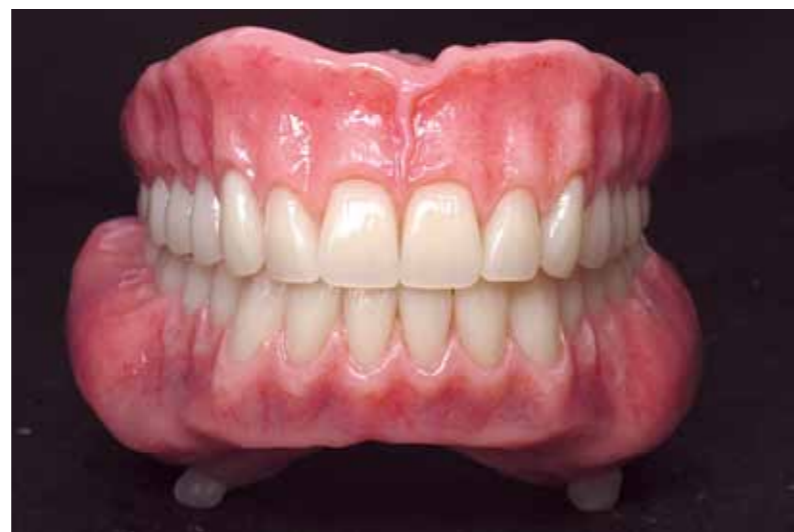

La gencive personnalisée contribue à l'aspect naturel des prothèses



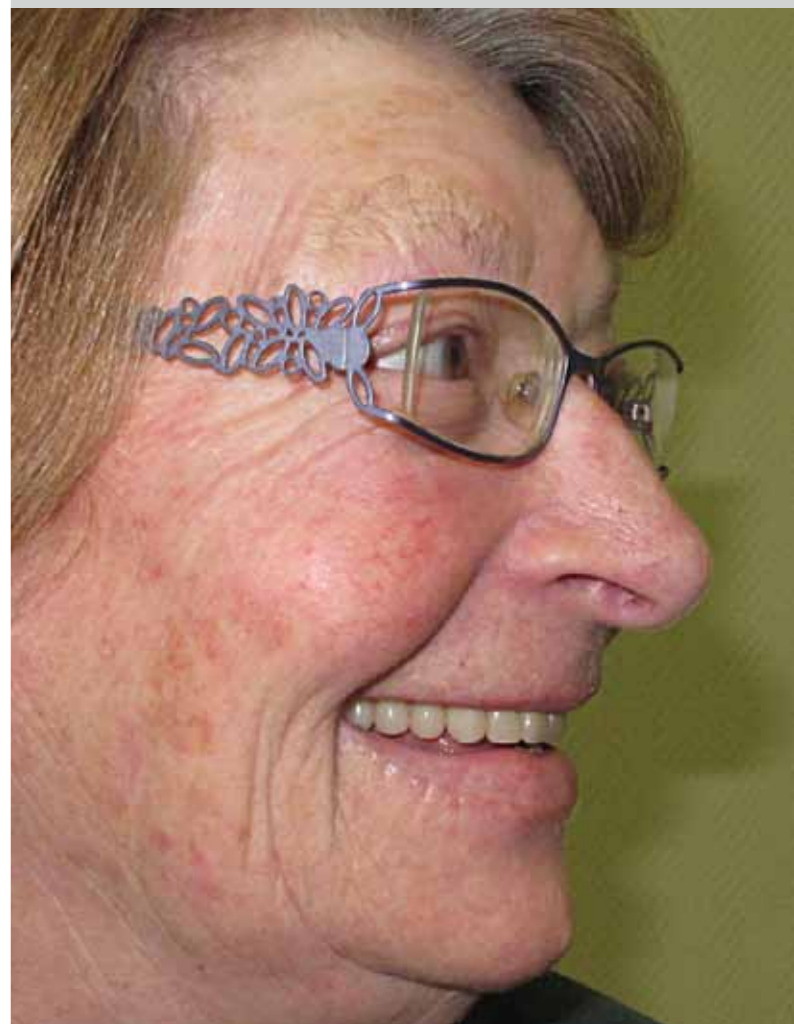

Une patiente ravie du résultat



**Dr Frank Zimmerling**  
*Chirurgien-Dentiste*  
Ivoclar Vivadent AG,  
Schaan, Liechtenstein

**Le point sur l'hygiène :**

Le port de restaurations amovibles complètes ne dispense pas de consulter à intervalles réguliers son praticien. Des conseils que seul un professionnel peut dispenser sont nécessaires pour une bonne hygiène buccodentaire, mais aussi pour veiller au maintien de la fonctionnalité des restaurations.



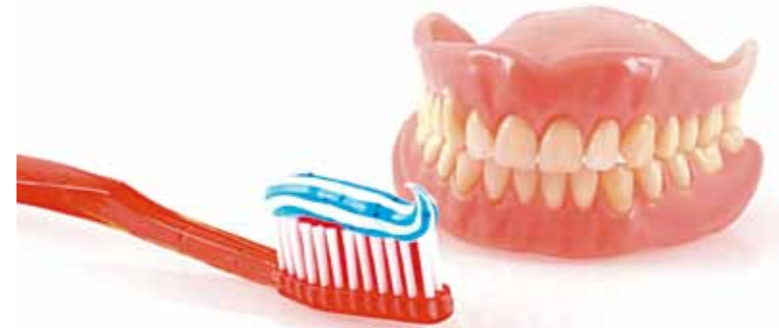

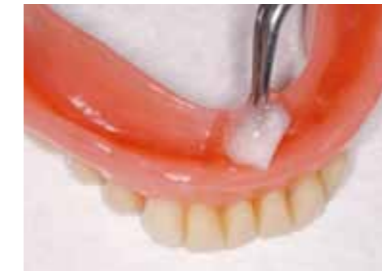

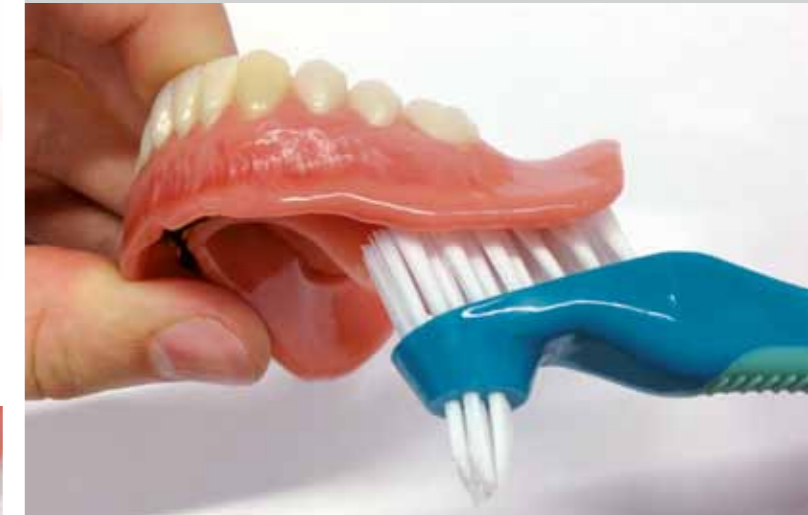

SR Phonares II, SR Nexco et les résines IvoBase  
sont des dispositifs médicaux Classe IIA /CE0123.  
Nous vous invitons à lire attentivement la notice.  
Produits non remboursés par les organismes de santé.

[www.ivoclarvivadent.fr](http://www.ivoclarvivadent.fr)

**Ivoclar Vivadent SAS**

BP 118 | F-74410 Saint-Jorioz Cedex | Tél. : 04 50 88 64 00 | Fax : 04 50 68 91 52

The logo for Ivoclar Vivadent features a series of seven colored dots (yellow, green, blue) arranged in an arc above the text. The text "ivoclar" is in a blue sans-serif font, and "vivadent" is in a larger, bold blue sans-serif font. A registered trademark symbol (®) is located to the right of "vivadent". Below the main text, the tagline "passion vision innovation" is written in a smaller, black sans-serif font.

**ivoclar**  
**vivadent**®  
passion vision innovation